

Fall

- F, 77
- Vor 2 Wochen plötzliche akute Schmerzen in rechtem Schulter-/Nackengebiet
- Stärkere Dauerschmerzen persistieren

**F 77**



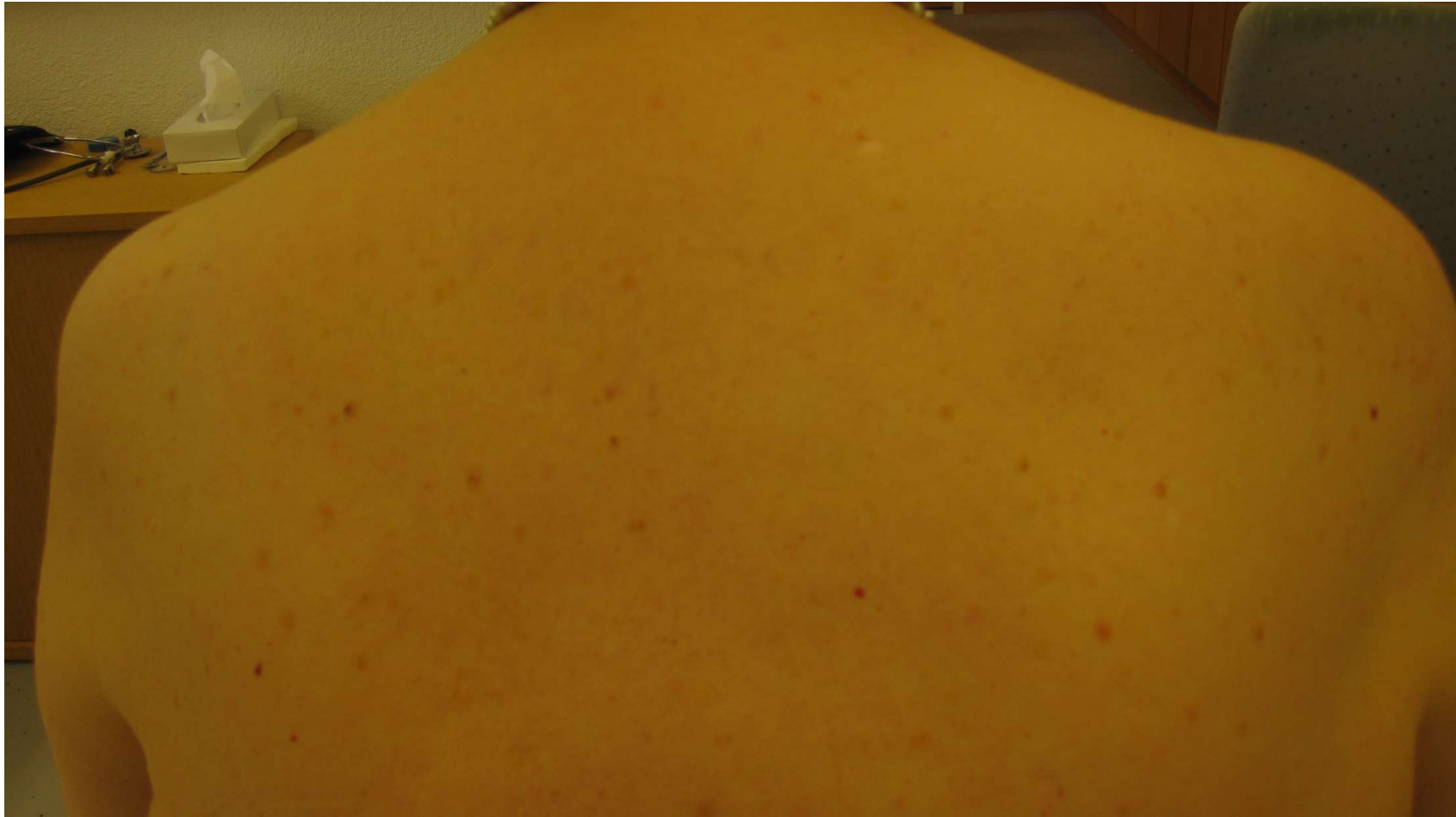

- F, 77
- Nach 2 Wochen Schwäche bei Heben des re Armes
- Leichte Missempfindungen über Schulterblatt

- F, 77
- Ultraschall re Schulter normal
- CRP        6.5 (<5)

**F 77**



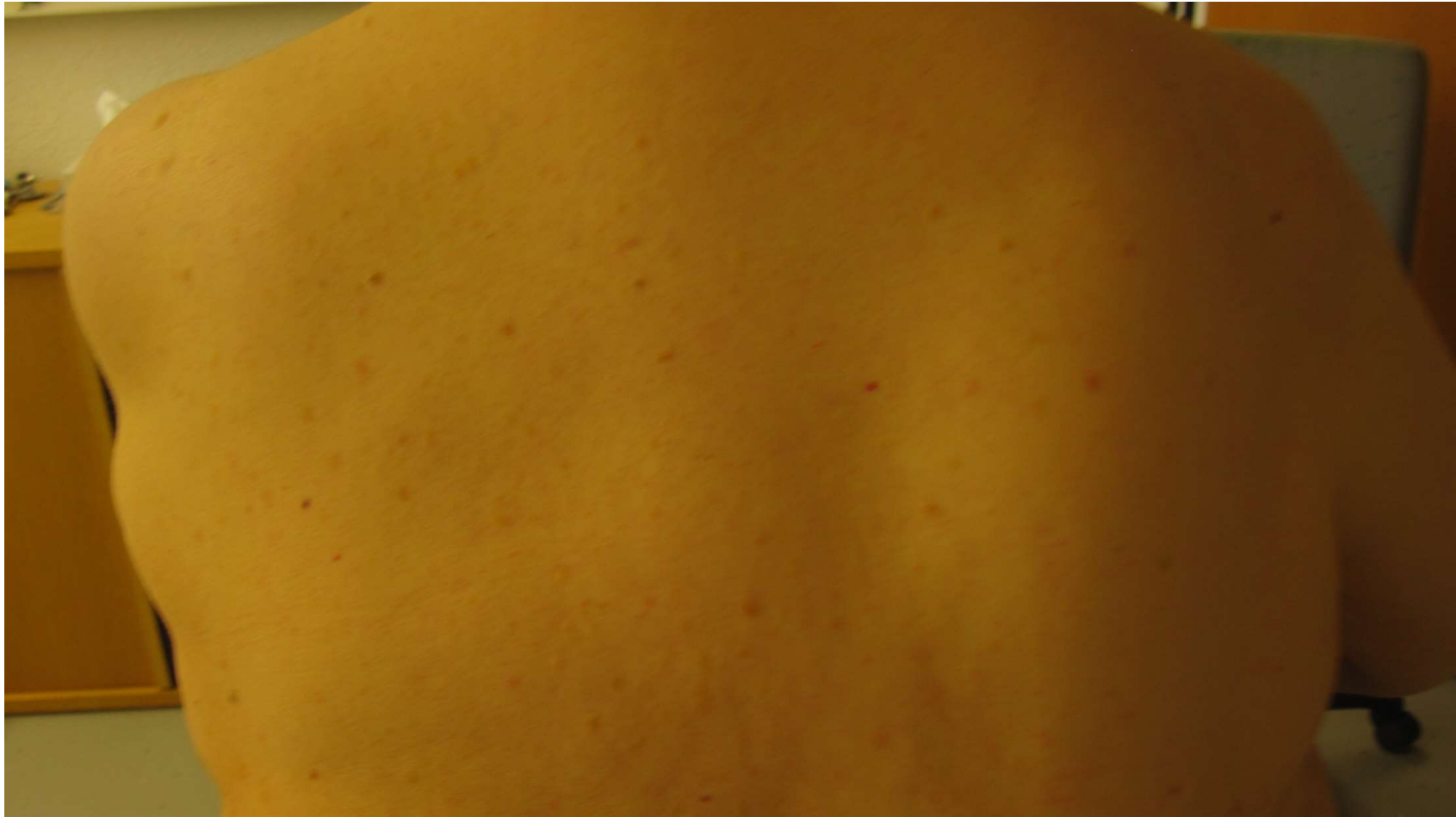

- F, 77
- Diagnose:
- Neuralgische Schulteramyotrophie
- Verlauf:
- Ueber 3-4 Monate langsame Erholung mit vollständiger Remission

# Neuralgische Schulteramyotrophie

- Akut mit heftigsten reissenden Schmerzen
- Rasch oft ausgeprägte Lähmungen, Atrophie (oft Deltoideus, Supraspinatus, Serratus anterior)
- Keine oder leichte Sensibilitätsstörung
- EMG: Denervierung
  
- Entzündung des Pl. Brachialis



## Neuralgische Schulteramyotrophie

- Therapie: keine erfolgreich
- Mobilisation wichtig (PT)
- Verlauf: Bei  $\frac{3}{4}$  vollständige Erholung  
innert 2 Jahren